NUM.REFERENCIA: 64

EDAD: 64	SEXO: 2	OJO: 2
ANTECD.CV: 2 DIABETES: 2 H ^a .HTA: 1 HTA.EXPL: 1 DISLIPEMIA: 2 TABAQUISMO: 2	SCTRL: 2 SDISMBRUS: 2 SDISMPROGR: 2 SESCOT: 1 SMETAMORF: 2 SMIODESOP: 2	RTEMP: 1 VITREO: 1
AVLINI: 0,75 AVLFIN: 0,85 AVPINI:1 AVPFIN: 1 REFRACCION: 2	TOCTOP: 67 EVOL (t HASTA FCG): 73,00 Nº SESIONES FCG: 1 SEGUIM (tFCG-FINAL): 63,00 COMPLICS FCG: 2	INFARTO FS NERV:2 EXUDS.DUROS: 1 ISQUEMIA RETINAL: 3 TIPO OBSTRUCCION: 2 EDEMA MACULAR: 2 ISQUEMIA MACULAR: 2 ARC. PERIFOVEAL(CUADS): 5 NEOVASC. RETINAL: 1 ENTRECRUZ.AV/VA: 2 ENTRECRUZ. OTRA RV: 2 RESPETA FOVEA: 1 VENA DRENAJE: 1
TG(mmHg): 14	OJOCL: 1 VITREO CONTRALAT: 1	

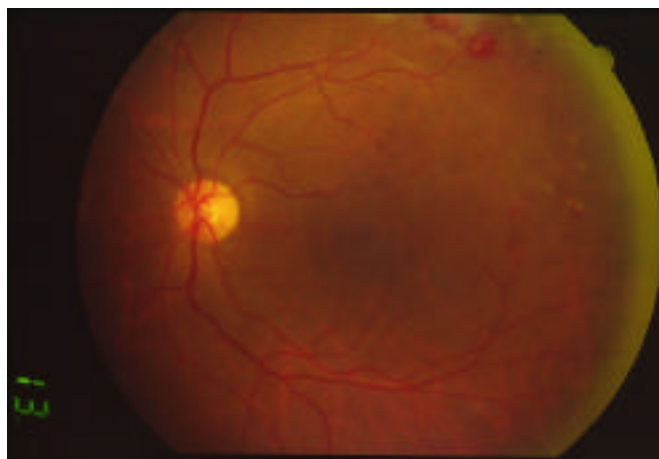

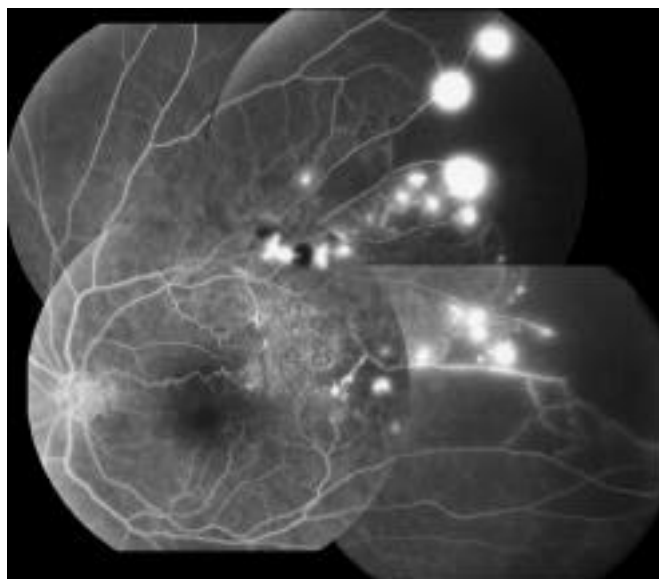

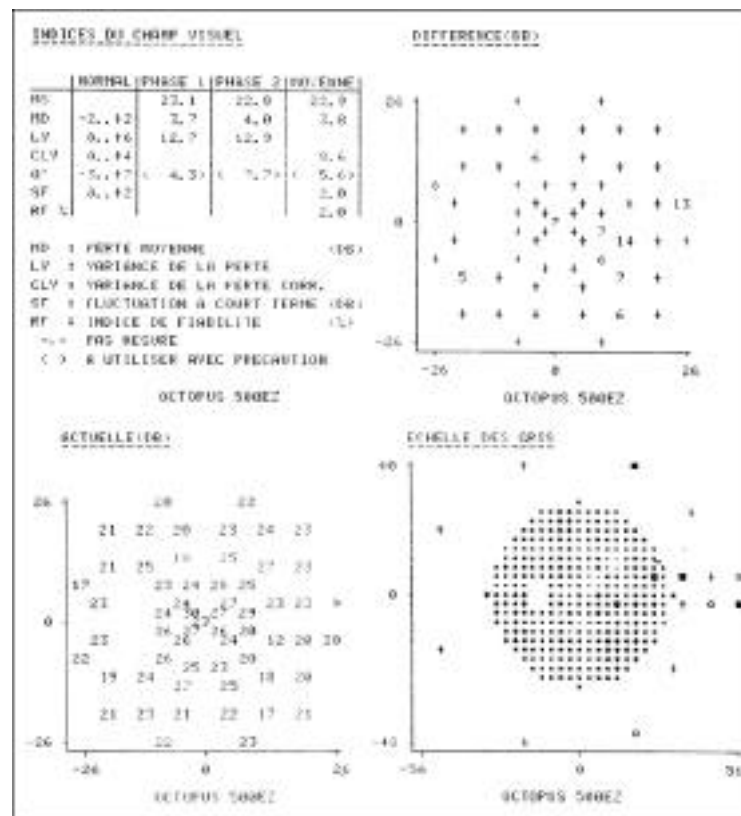

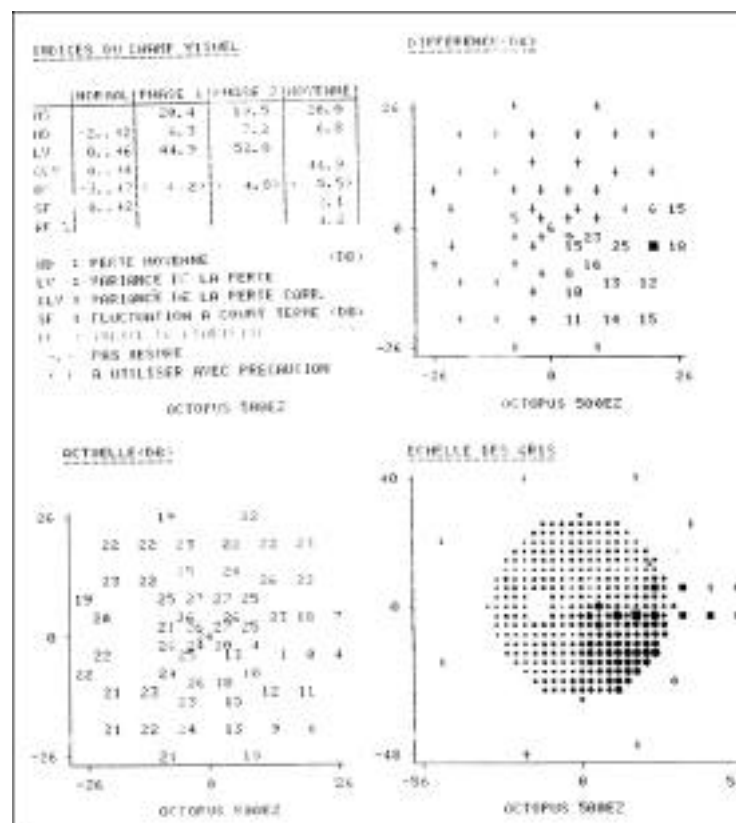

NUM.REFERENCIA: 65

EDAD: 72			SEXO: 2			OJO: 1		
ANTECD.CV: 1 DIABETES: 2 H ^a .HTA: 1 HTA.EXPL: 1 DISLIPEMIA: 1 TABAQUISMO: 2			SCTRL: 2 SDISMBRUS: 2 SDISMPROGR: 1 SESCOT: 2 SMETAMORF: 2 SMIODESOP: 2			RTEMP: 1 VITREO: 3		
AVLINI: 0,15 AVLFIN: 0,45 AVPINI:5 AVPFIN: 1 REFRACCION: 1			TOCTOP: 43 EVOL (t HASTA FCG): 51,00 Nº SESIONES FCG: 1 SEGUIM (tFCG-FINAL): 1108,0 COMPLICS FCG: 2			INFARTO FS NERV:1 EXUDS.DUROS: 2 ISQUEMIA RETINAL: 3 TIPO OBSTRUCCION: 3 EDEMA MACULAR: 1 ISQUEMIA MACULAR: 1 ARC. PERIFOVEAL(CUADS): 3 NEOVASC. RETINAL: 2 ENTRECRUZ.AV/VA: 1 ENTRECRUZ. OTRA RV: 2 RESPETA FOVEA: 2 VENA DRENAJE: 2		
TG(mmHg): 15			OJOCL: 1 VITREO CONTRALAT: 1					

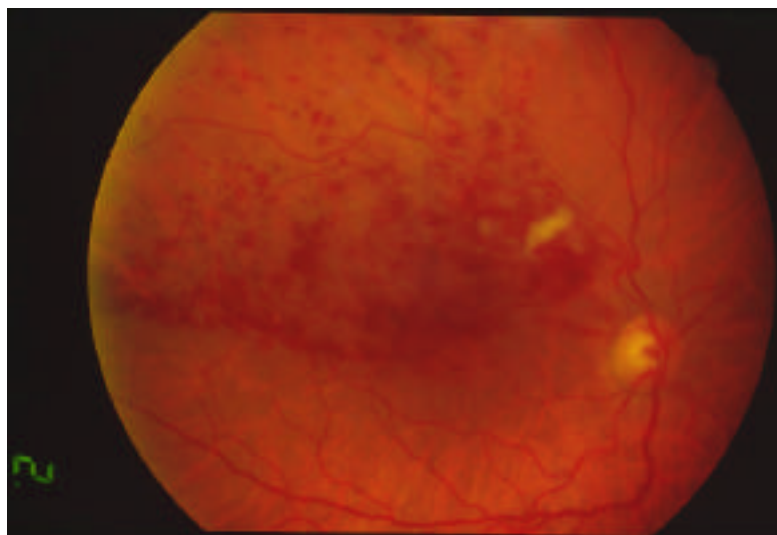

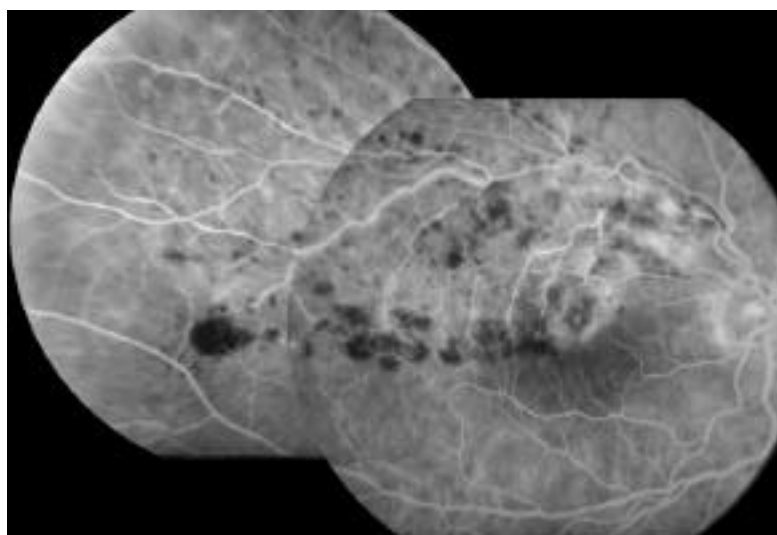

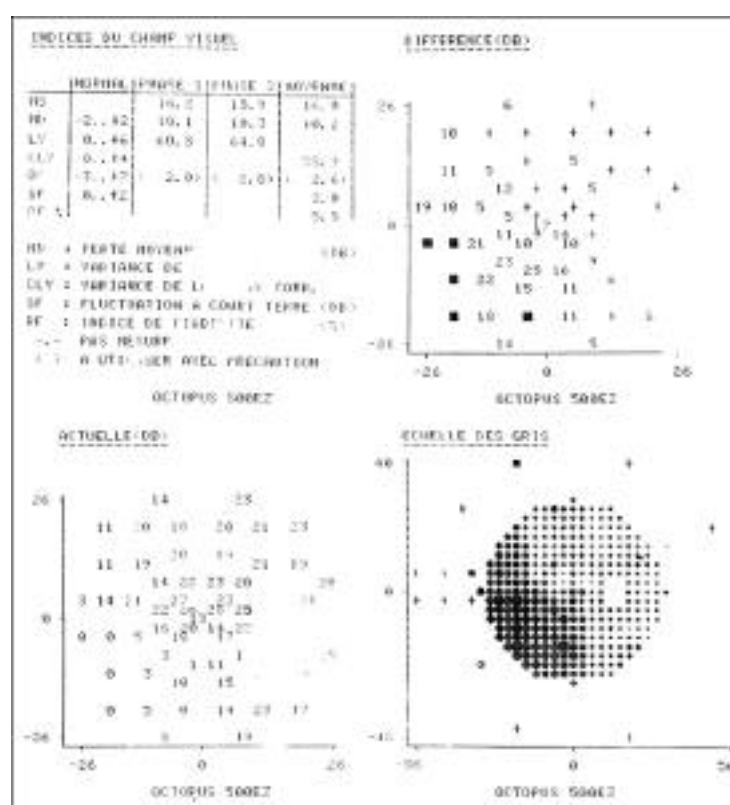

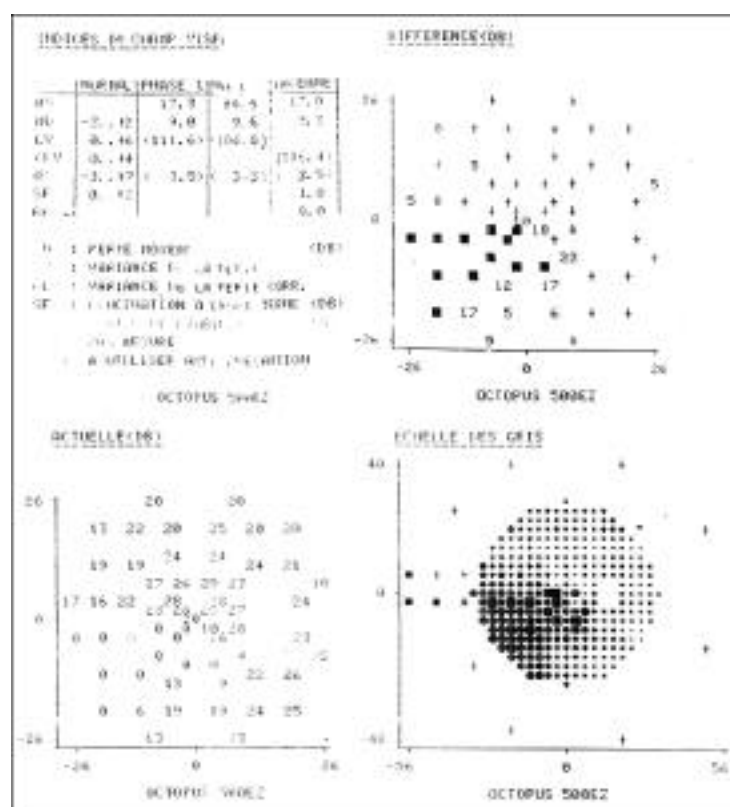

NUM.REFERENCIA: 66

EDAD: 63	SEXO: 2	OJO: 1
ANTECD.CV: 2 DIABETES: 2 H ^a .HTA: 2 HTA.EXPL: 2 DISLIPEMIA: 2 TABAQUISMO: 2	SCTRL: 2 SDISMBRUS: 1 SDISMPROGR: 2 SESCOT: 1 SMETAMORF: 2 SMIODESOP: 2	RTEMP: 1 VITREO: 3
AVLINI: 0,03 AVLFIN: 0,1 AVPINI:6 AVPFIN: 3 REFRACCION: 1	TOCTOP: 62 EVOL (t HASTA FCG): 63,00 N° SESIONES FCG: 2 SEGUIM (tFCG-FINAL): 749,00 COMPLICS FCG: 2	INFARTO FS NERV:1 EXUDS.DUROS: 2 ISQUEMIA RETINAL: 3 TIPO OBSTRUCCION: 2 EDEMA MACULAR: 2 ISQUEMIA MACULAR: 1 ARC. PERIFOVEAL(CUADS): 4 NEOVASC. RETINAL: 2 ENTRECRUZ.AV/VA: 1 ENTRECRUZ. OTRA RV: 2 RESPETA FOVEA: 2 VENA DRENAJE: 2
TG(mmHg): 15	OJOCL: 1 VITREO CONTRALAT: 3	

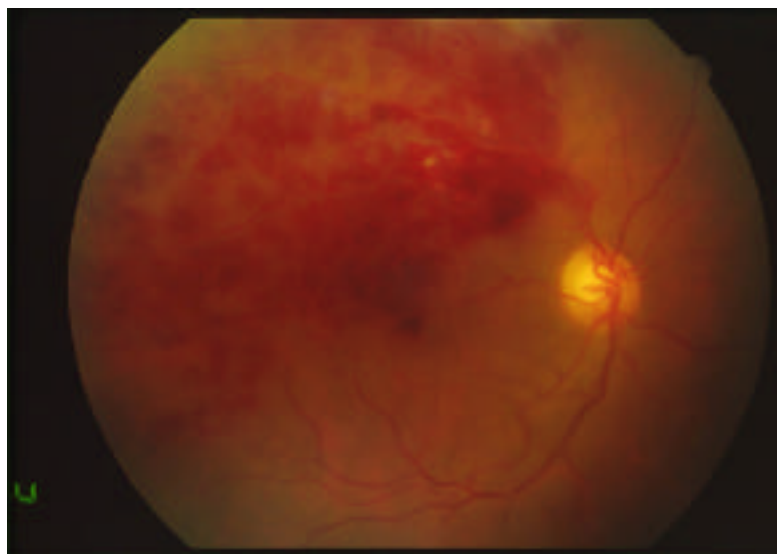

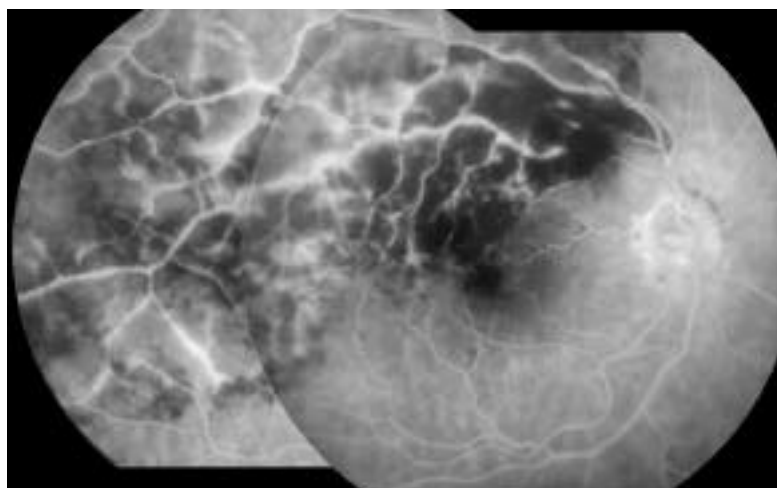

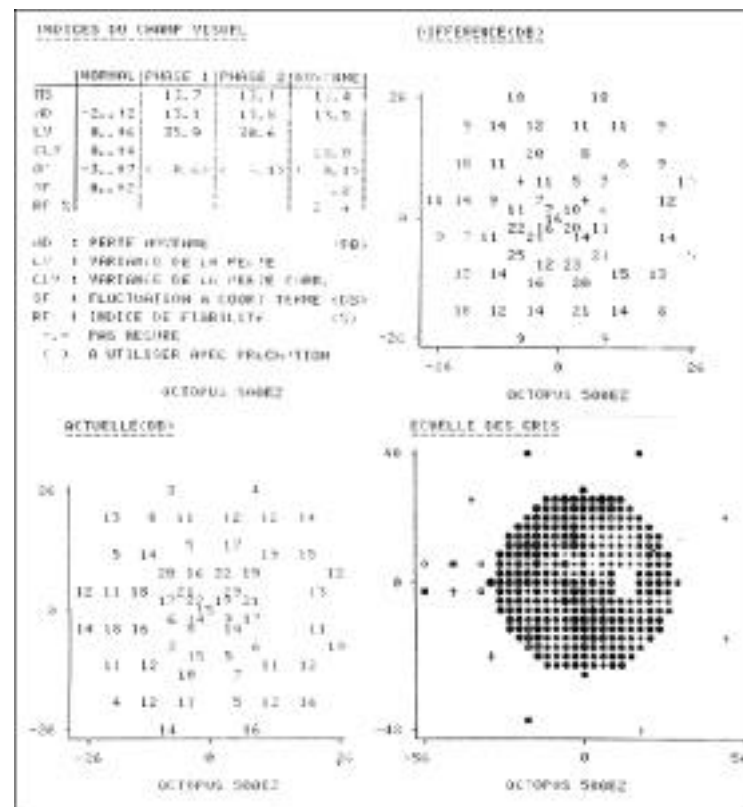

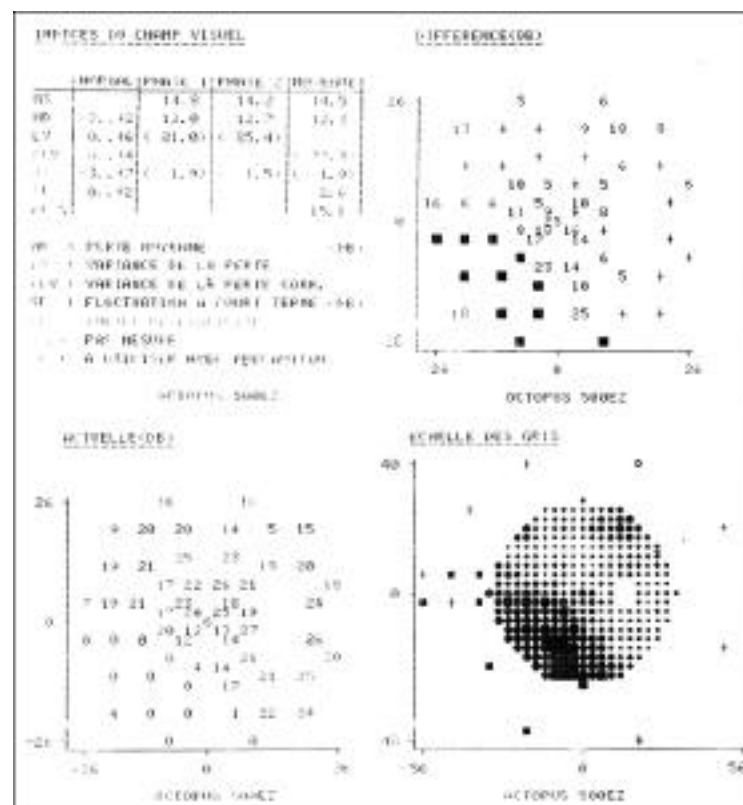

NUM.REFERENCIA: 67

EDAD: 67	SEXO: 2	OJO: 2
ANTECD.CV: 2 DIABETES: 2 H ^a .HTA: 2 HTA.EXPL: 1 DISLIPEMIA: 1 TABAQUISMO: 2	SCTRL: 1 SDISMBRUS: 2 SDISMPROGR: 1 SESCOT: 1 SMETAMORF: 2 SMIODESOP: 1	RTEMP: 1 VITREO: 3
AVLINI: 0,5 AVLFIN: 0,3 AVPINI: 2 AVPFIN: 2 REFRACCION: 1	TOCTOP: 67 EVOL (t HASTA FCG): 142,00 Nº SESIONES FCG: 2 SEGUIM (tFCG-FINAL): 75,00 COMPLICS FCG: 2	INFARTO FS NERV: 2 EXUDS.DUROS: 2 ISQUEMIA RETINAL: 3 TIPO OBSTRUCCION: 3 EDEMA MACULAR: 1 ISQUEMIA MACULAR: 1 ARC. PERIFOVEAL(CUADS): 3 NEOVASC. RETINAL: 2 ENTRECRUZ.AV/VA: 1 ENTRECRUZ. OTRA RV: 2 RESPETA FOVEA: 2 VENA DRENAJE: 1
TG(mmHg): 18	OJOCL: 1 VITREO CONTRALAT: 2	

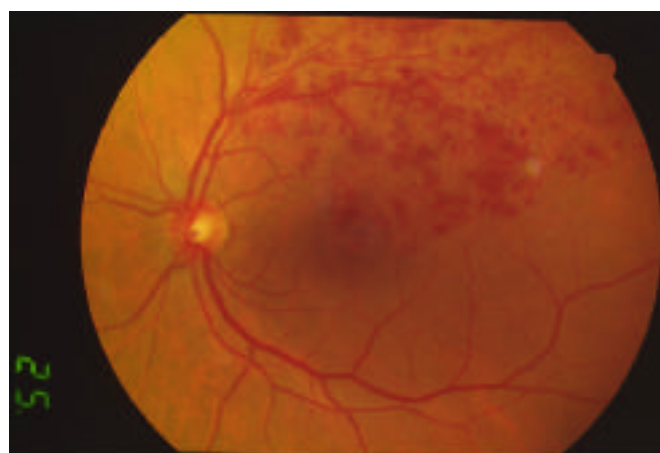

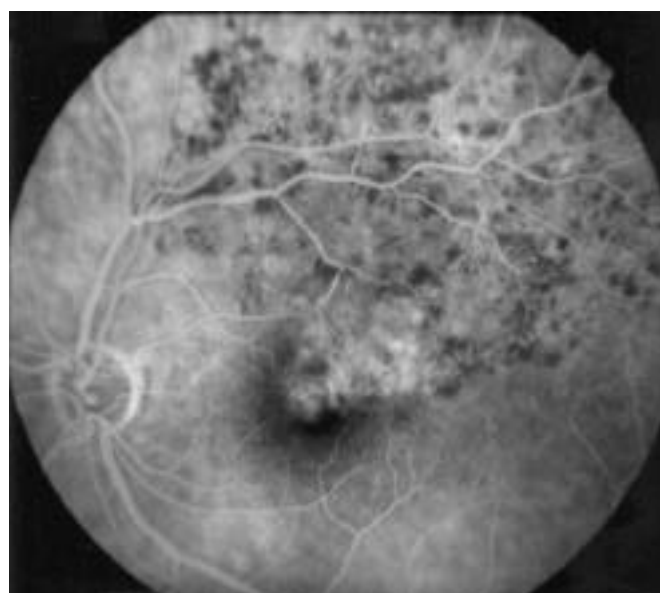

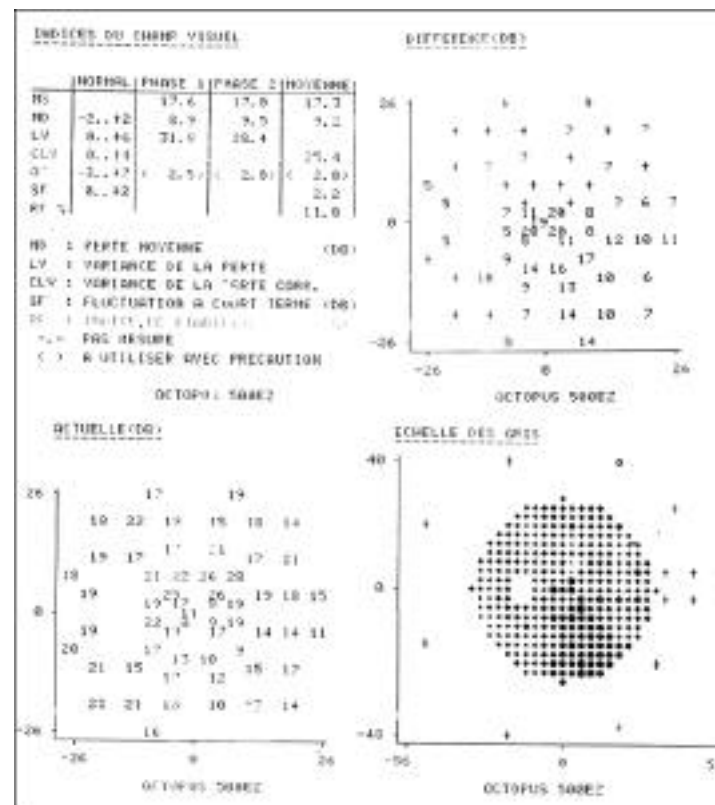

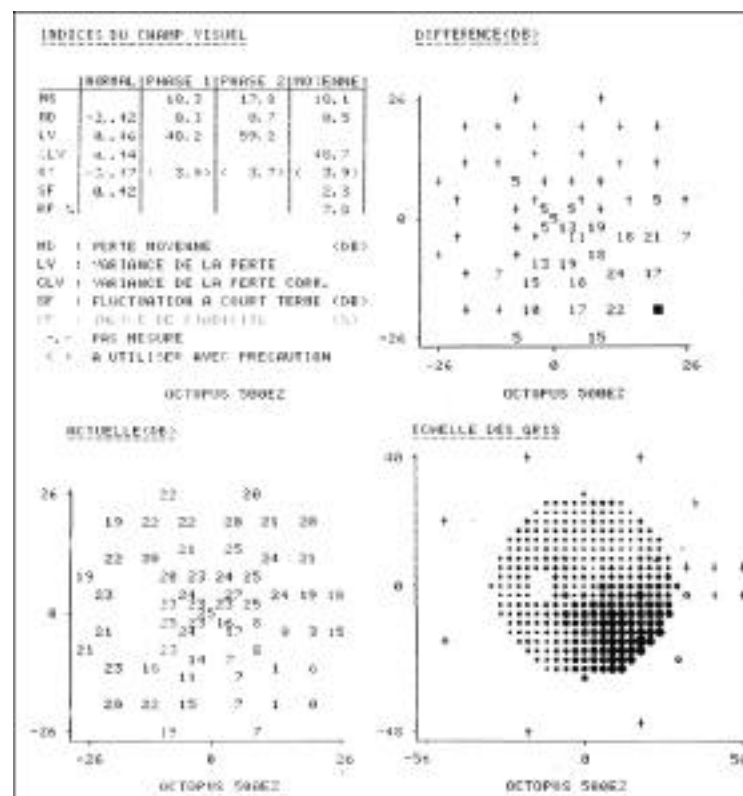

NUM.REFERENCIA: 68

EDAD: 49	SEXO: 1	OJO: 2
ANTECD.CV: 2 DIABETES: 2 H ^a .HTA: 1 HTA.EXPL: 1 DISLIPEMIA: 2 TABAQUISMO: 2	SCTRL: 2 SDISMBRUS: 2 SDISMPROGR: 1 SESCOT: 2 SMETAMORF: 2 SMIODESOP: 2	RTEMP: 2 VITREO: 1
AVLINI: 0,5 AVLFIN: 1 AVPINI: 1 AVPFIN: 1 REFRACCION: 1	TOCTOP: 20 EVOL (t HASTA FCG): 22,00 Nº SESIONES FCG: 2 SEGUIM (tFCG-FINAL): 1175,0 COMPLICS FCG: 2	INFARTO FS NERV:1 EXUDS.DUROS: 1 ISQUEMIA RETINAL: 3 TIPO OBSTRUCCION: 3 EDEMA MACULAR: 1 ISQUEMIA MACULAR: 2 ARC. PERIFOVEAL(CUADS): 5 NEOVASC. RETINAL: 2 ENTRECRUZ.AV/VA: 1 ENTRECRUZ. OTRA RV: 2 RESPETA FOVEA: 1 VENA DRENAJE: 1
TG(mmHg): 8	OJOCL: 1 VITREO CONTRALAT: 3	

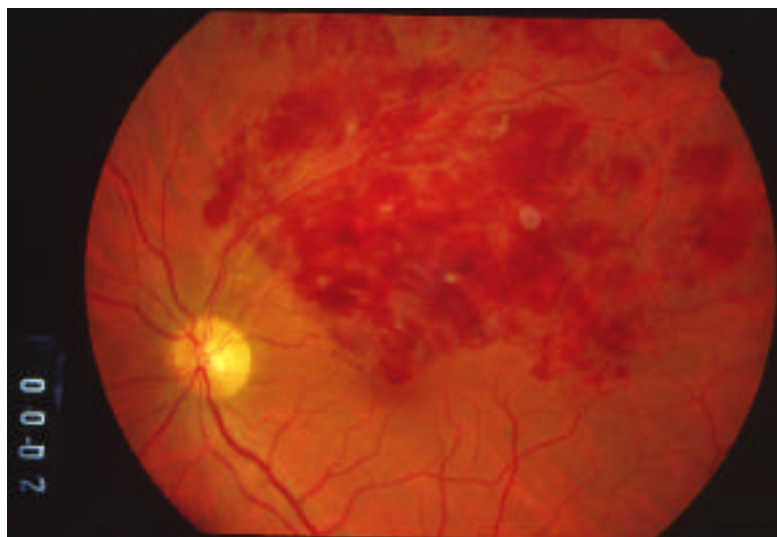

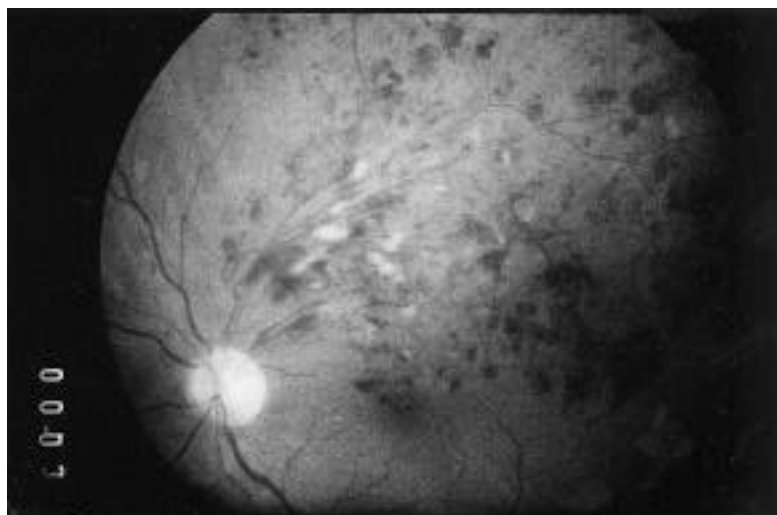

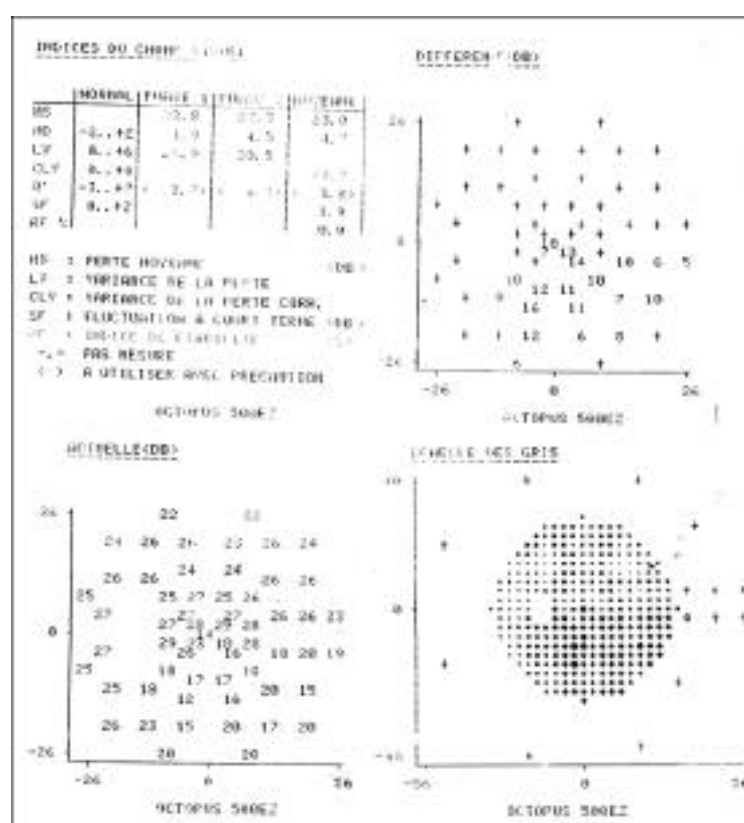

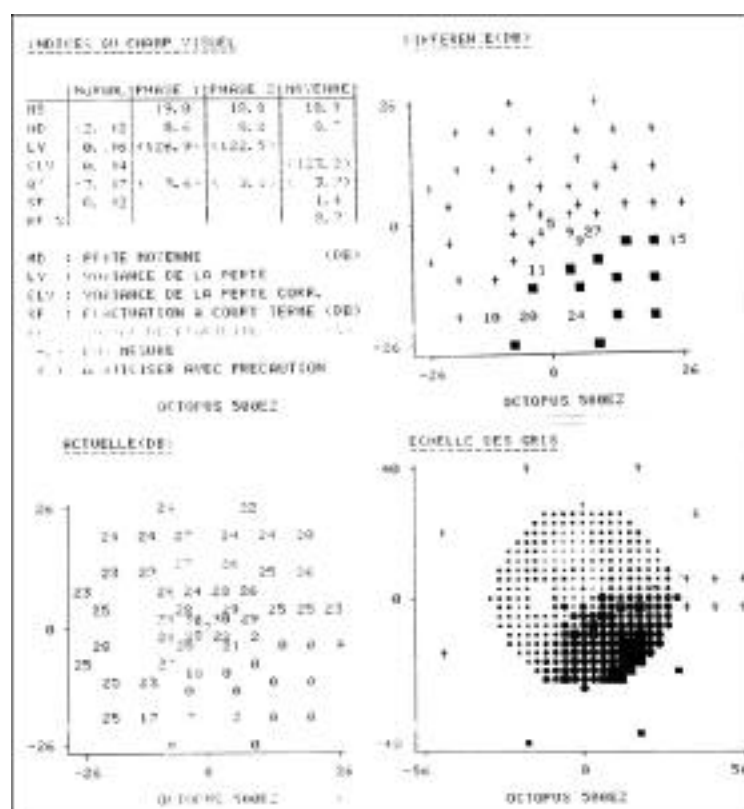

NUM.REFERENCIA: 69

EDAD: 77	SEXO: 2	OJO: 1
ANTECD.CV: 1 DIABETES: 2 H ^a .HTA: 2 HTA.EXPL: 2 DISLIPEMIA: 2 TABAQUISMO: 2	SCTRL: 2 SDISMBRUS: 2 SDISMPROGR: 1 SESCOT: 1 SMETAMORF: 1 SMIODESOP: 2	RTEMP: 1 VITREO: 1
AVLINI: 0,1 AVLFIN: 0,1 AVPINI:6 AVPFIN: 3 REFRACCION: 1	TOCTOP: 475 EVOL (t HASTA FCG): 246,00 N° SESIONES FCG: 2 SEGUIM (tFCG-FINAL): 379,00 COMPLICS FCG: 2	INFARTO FS NERV:1 EXUDS.DUROS: 2 ISQUEMIA RETINAL: 3 TIPO OBSTRUCCION: 2 EDEMA MACULAR: 2 ISQUEMIA MACULAR: 1 ARC. PERIFOVEAL(CUADS): 2 NEOVASC. RETINAL: 2 ENTRECRUZ.AV/VA: 1 ENTRECRUZ. OTRA RV: 1 RESPETA FOVEA: 2 VENA DRENAJE: 2
TG(mmHg): 13	OJOCL: 1 VITREO CONTRALAT: 1	

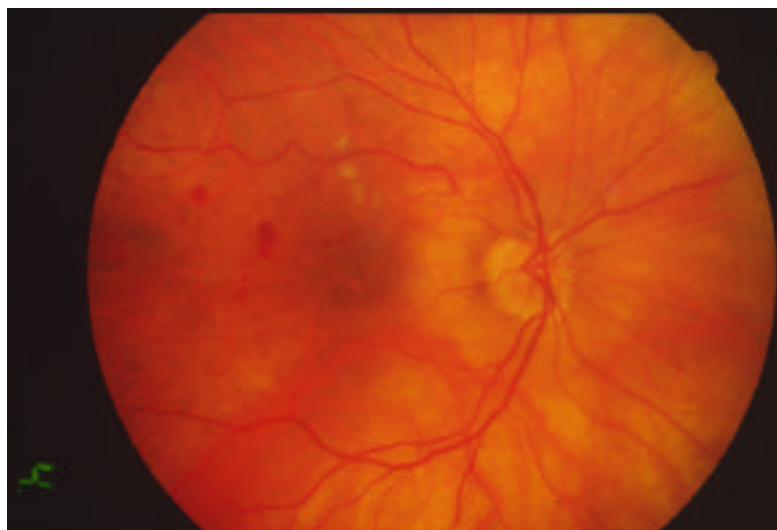

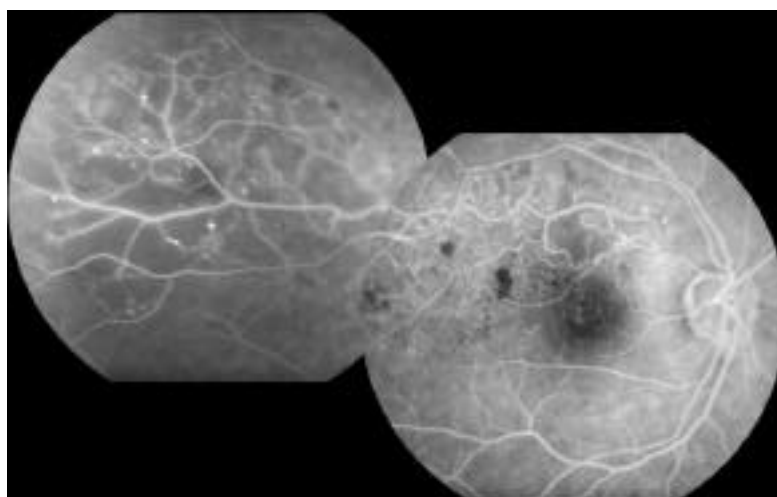

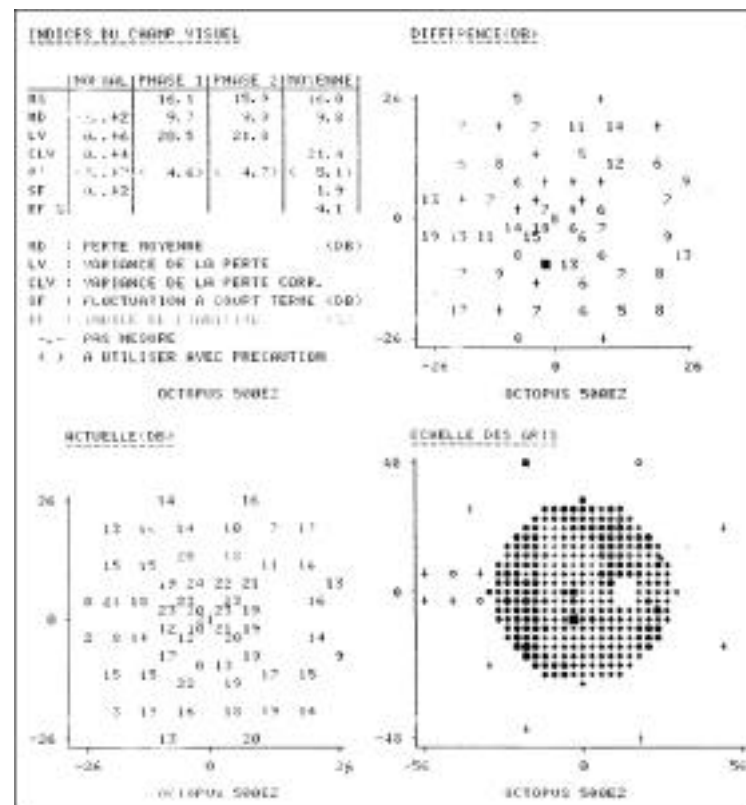

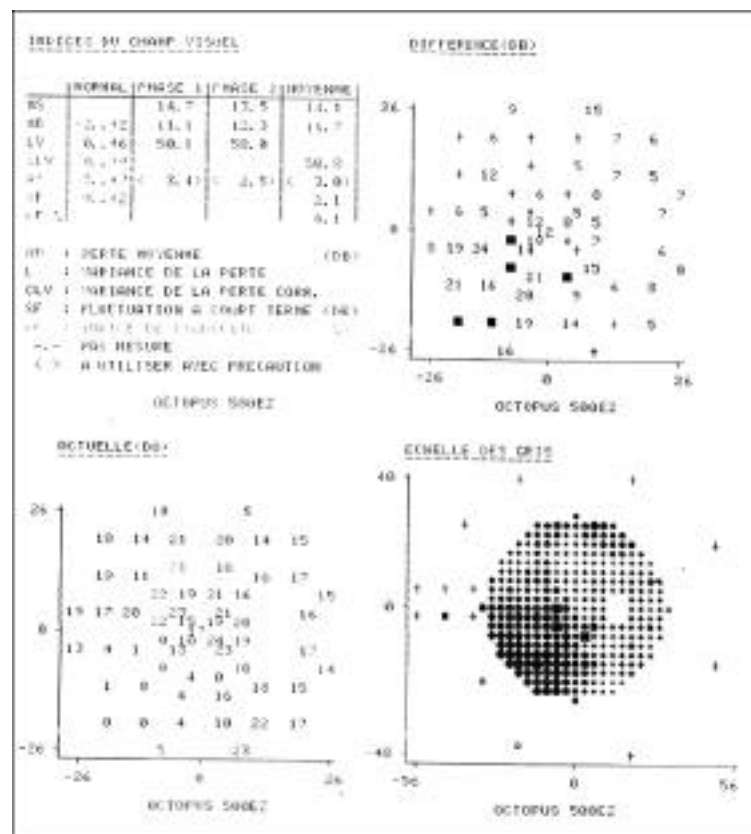

NUM.REFERENCIA: 70

EDAD: 61	SEXO: 1	OJO: 1
ANTECD.CV: 2 DIABETES: 2 H ^a .HTA: 1 HTA.EXPL: 1 DISLIPEMIA: 2 TABAQUISMO: 1	SCTRL: 2 SDISMBRUS: 2 SDISMPROGR: 2 SESCOT: 1 SMETAMORF: 1 SMIODESOP: 2	RTEMP: 2 VITREO: 1
AVLINI: 0,2 AVLFIN: 0,55 AVPINI:2 AVPFIN: 2 REFRACCION: 1	TOCTOP: 78 EVOL (t HASTA FCG): 79,00 Nº SESIONES FCG: 1 SEGUIM (tFCG-FINAL): 640,00 COMPLICS FCG: 2	INFARTO FS NERV:2 EXUDS.DUROS: 2 ISQUEMIA RETINAL: 3 TIPO OBSTRUCCION: 2 EDEMA MACULAR: 2 ISQUEMIA MACULAR: 1 ARC. PERIFOVEAL(CUADS): 3 NEOVASC. RETINAL: 1 ENTRECRUZ.AV/VA: 1 ENTRECRUZ. OTRA RV: 2 RESPETA FOVEA: 2 VENA DRENAJE: 1
TG(mmHg): 10	OJOCL: 1 VITREO CONTRALAT: 1	

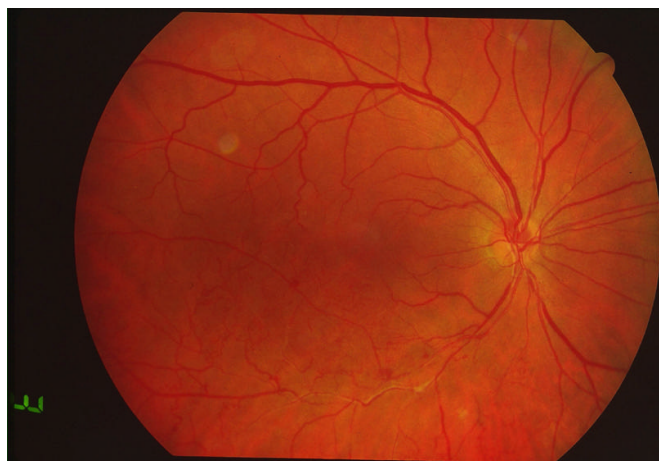

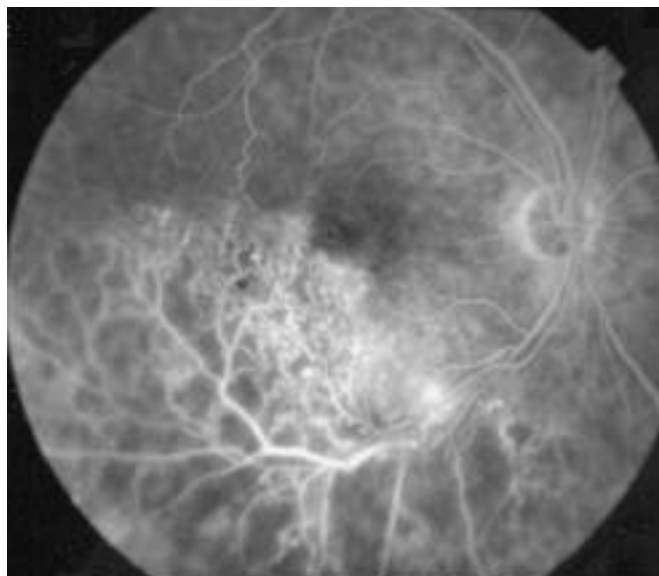

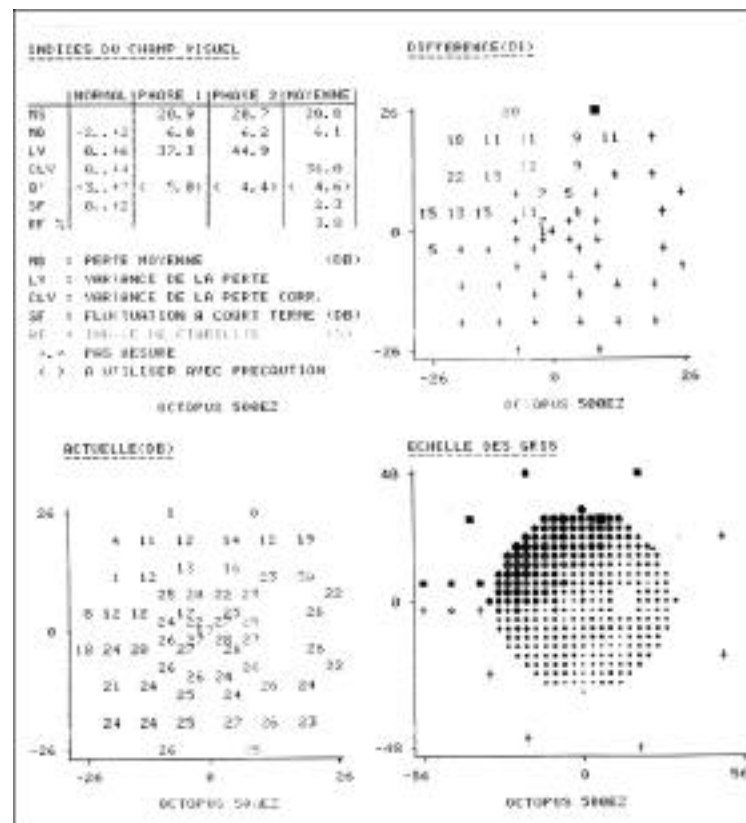

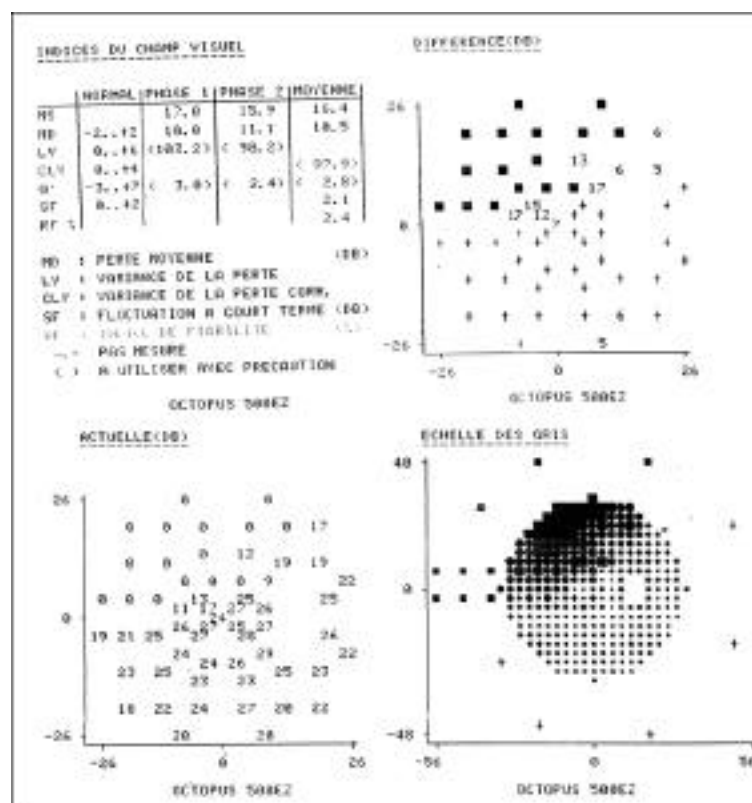

NUM.REFERENCIA: 71

EDAD: 70	SEXO: 1	OJO: 1
ANTECD.CV: 2 DIABETES: 2 H ^a .HTA: 1 HTA.EXPL: 1 DISLIPEMIA: 2 TABAQUISMO: 1	SCTRL: 2 SDISMBRUS: 2 SDISMPROGR: 1 SESCOT: 2 SMETAMORF: 2 SMIODESOP: 2	RTEMP: 2 VITREO: 3
AVLINI: 0,15 AVLFIN: 0,3 AVPINI: 2 AVPFIN: 2 REFRACCION: 1	TOCTOP: 151 EVOL (t HASTA FCG): 156,00 N° SESIONES FCG: 2 SEGUIM (tFCG-FINAL): 803,00 COMPLICS FCG: 2	INFARTO FS NERV:2 EXUDS.DUROS: 2 ISQUEMIA RETINAL: 3 TIPO OBSTRUCCION: 3 EDEMA MACULAR: 1 ISQUEMIA MACULAR: 1 ARC. PERIFOVEAL(CUADS): 3 NEOVASC. RETINAL: 2 ENTRECRUZ.AV/VA: 1 ENTRECRUZ. OTRA RV: 1 RESPETA FOVEA: 2 VENA DRENAJE: 2
TG(mmHg): 14	OJOCL: 1 VITREO CONTRALAT: 3	

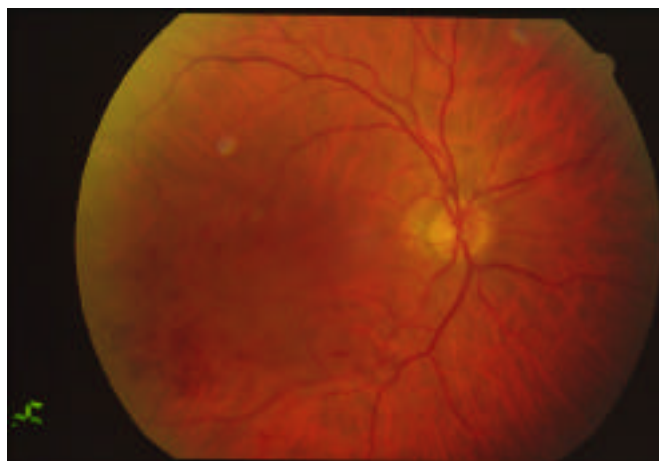

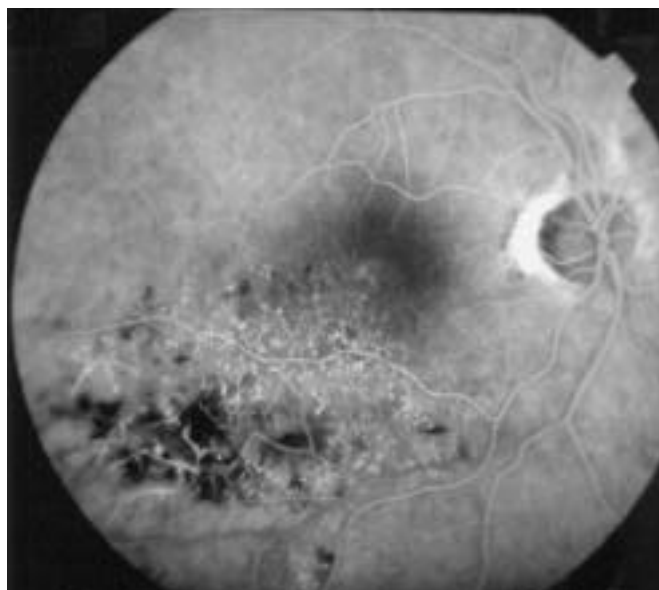

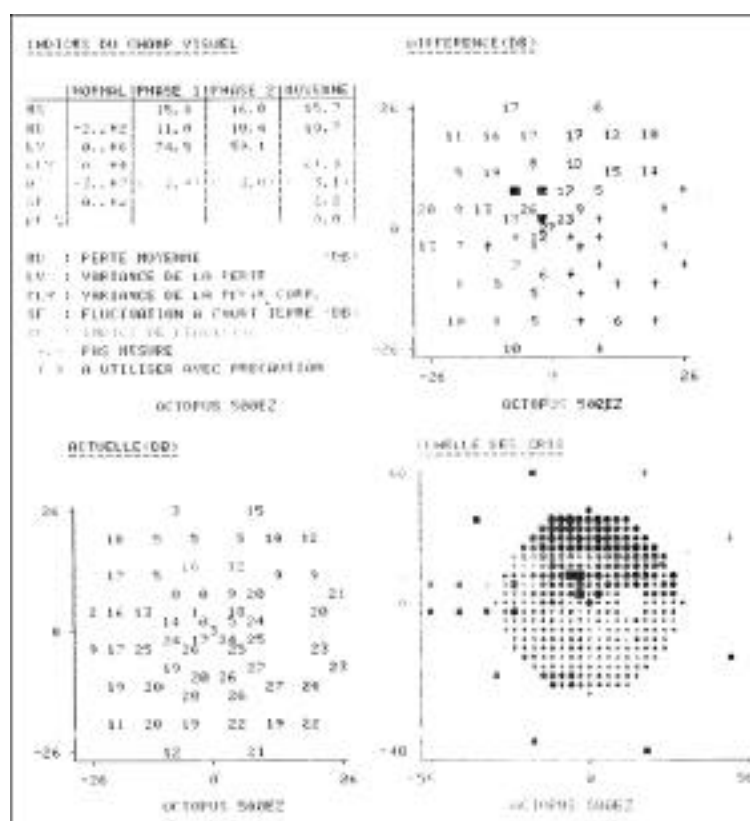

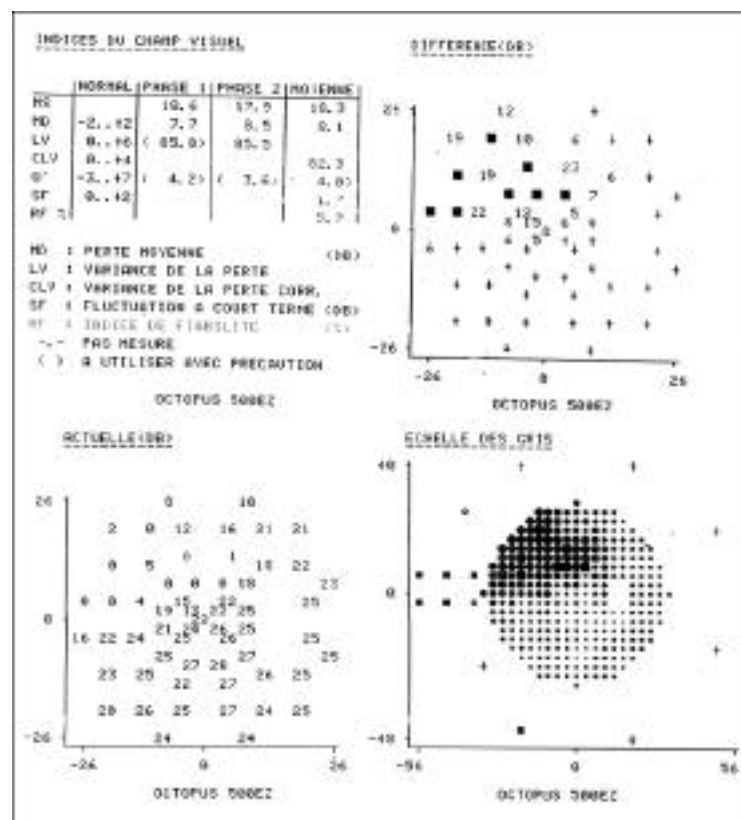

NUM.REFERENCIA: 72

EDAD: 68	SEXO: 2	OJO: 2
ANTECD.CV: 2 DIABETES: 2 H ^a .HTA: 1 HTA.EXPL: 1 DISLIPEMIA: 2 TABAQUISMO: 2	SCTRL: 2 SDISMBRUS: 1 SDISMPROGR: 2 SESCOT: 2 SMETAMORF: 2 SMIODESOP: 2	RTEMP: 2 VITREO: 1
AVLINI: 0,05 AVLFIN: 0,25 AVPINI:0 AVPFIN: 4 REFRACCION: 2	TOCTOP: 91 EVOL (t HASTA FCG): 92,00 N° SESIONES FCG: 2 SEGUIM (tFCG-FINAL): 589,00 COMPLICS FCG: 2	INFARTO FS NERV:2 EXUDS.DUROS: 2 ISQUEMIA RETINAL: 3 TIPO OBSTRUCCION: 3 EDEMA MACULAR: 1 ISQUEMIA MACULAR: 1 ARC. PERIFOVEAL(CUADS): 3 NEOVASC. RETINAL: 2 ENTRECRUZ.AV/VA: 1 ENTRECRUZ. OTRA RV: 2 RESPETA FOVEA: 2 VENA DRENAJE: 2
TG(mmHg): 17	OJOCL: 1 VITREO CONTRALAT: 1	





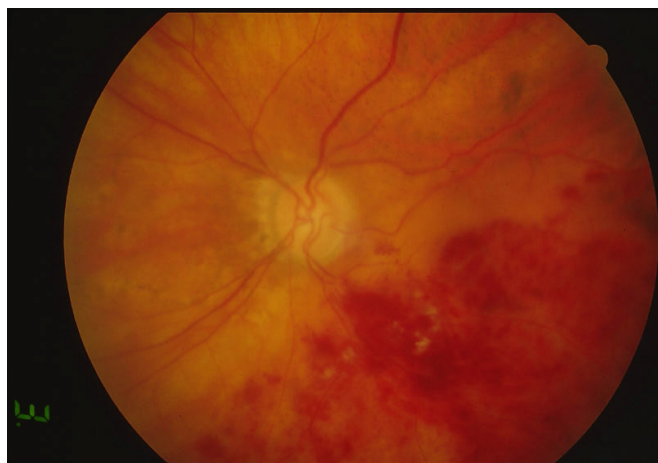

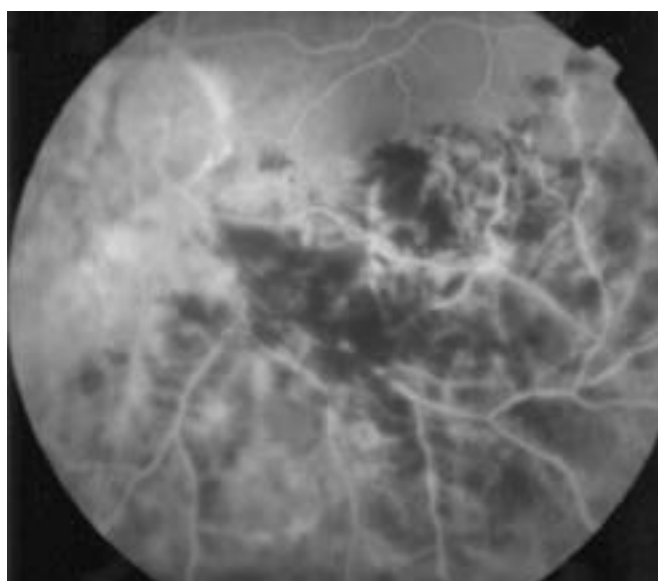

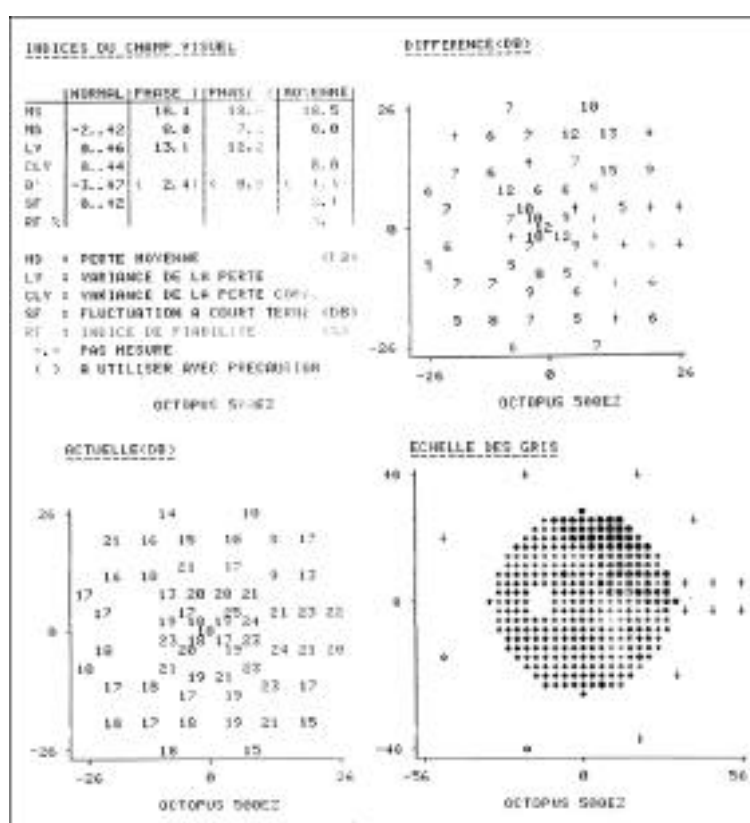

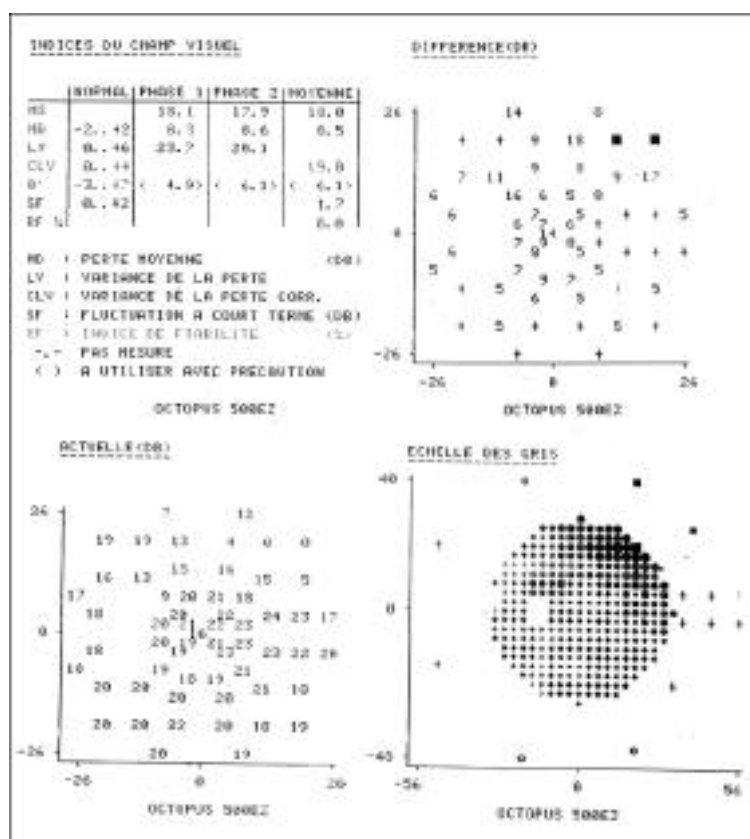

NUM.REFERENCIA: 73

EDAD: 63	SEXO: 2	OJO: 1
ANTECD.CV: 2 DIABETES: 2 H ^a .HTA: 1 HTA.EXPL: 1 DISLIPEMIA: 2 TABAQUISMO: 2	SCTRL: 2 SDISMBRUS: 2 SDISMPROGR: 1 SESCOT: 2 SMETAMORF: 2 SMIODESOP: 2	RTEMP: 1 VITREO: 2
AVLINI: 0,6 AVLFIN: 0,95 AVPINI:1 AVPFIN: 1 REFRACCION: 1	TOCTOP: 50 EVOL (t HASTA FCG): 102,00 Nº SESIONES FCG: 1 SEGUIM (tFCG-FINAL): 598,00 COMPLICS FCG: 2	INFARTO FS NERV:1 EXUDS.DUROS: 2 ISQUEMIA RETINAL: 3 TIPO OBSTRUCCION: 3 EDEMA MACULAR: 1 ISQUEMIA MACULAR: 1 ARC. PERIFOVEAL(CUADS): 2 NEOVASC. RETINAL: 2 ENTRECRUZ.AV/VA: 1 ENTRECRUZ. OTRA RV: 1 RESPETA FOVEA: 2 VENA DRENAJE: 1
TG(mmHg): 12	OJOCL: 1 VITREO CONTRALAT: 3	

